Imagerie de la chambre antérieure en SL-OCT d'une endophtalmie à germe lent

E. TIBERGHIEN[1], C. PARC[1]

Fig. 1 : *Photographie couleur en lampe à fente. Endophtalmie ; hypopion du tiers inférieur de la chambre antérieure. Fibrine dans les deux tiers supérieurs de la chambre antérieure.*

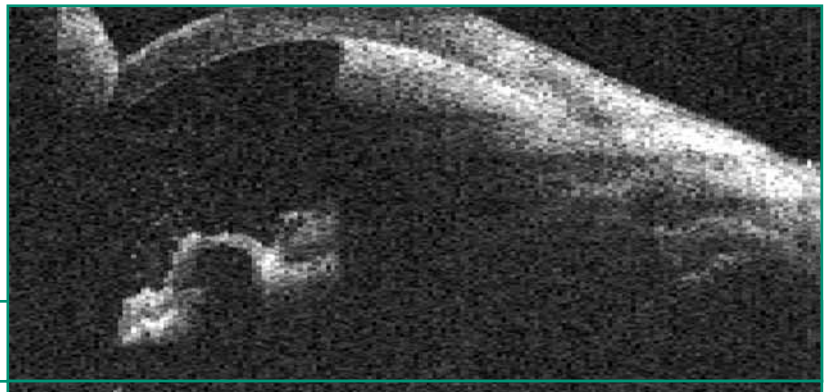

Fig. 2 : *En Slit-Lamp OCT, coupe verticale visualisant l'hypopion et la fibrine sus-jacente.*

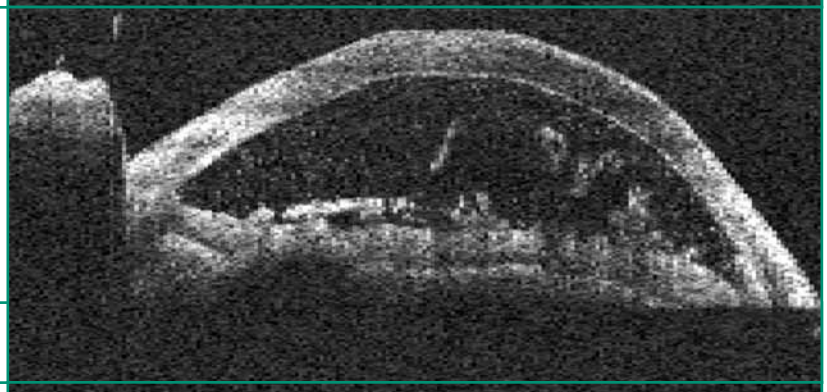

Fig. 3 : *En SL-OCT, coupe horizontale passant au-dessus de l'hypopion. Fibrine en chambre antérieure.*

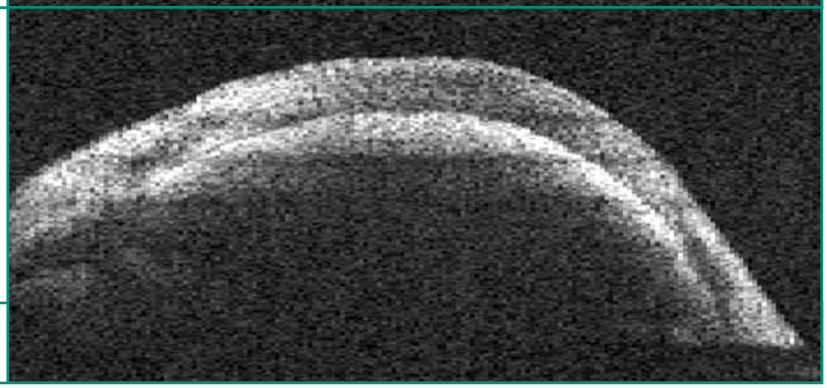

Fig. 4 : *En SL-OCT, coupe horizontale passant par l'hypopion.*

1 Service d'Ophtalmologie, Hôpital Foch, SURESNES.