# Cataracte congénitale pyramidale

C. PARC, B. SONIGO, A. PON

Hôpital Foch, SURESNES.

Les cataractes polaires antérieures constituent une forme relativement rare de cataracte congénitale. Occasionnellement, l'opacité s'étend dans la chambre antérieure, avec une forme en cône. Cette cataracte est appelée cataracte pyramidale.



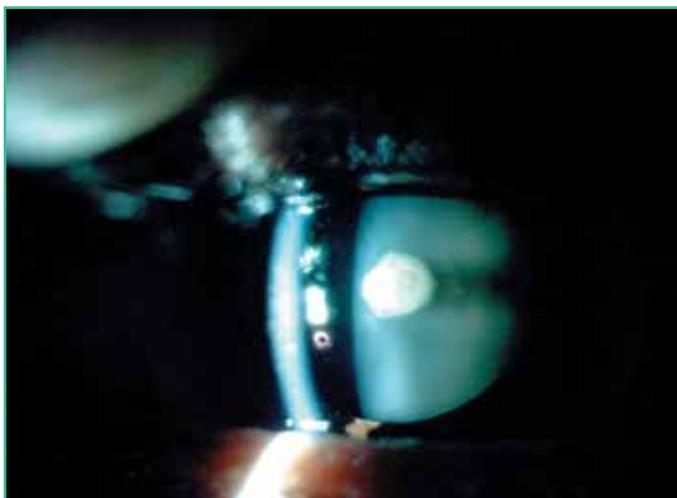

Œil droit, image biomicroscopique.

En SL-OCT.

